



Pierre FAJADET

H, 58 ans

Cl: angor instable avec Sd de menace

triple pontage coronarien sous CEC

Contrôle TDM









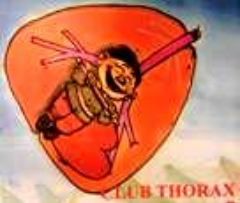

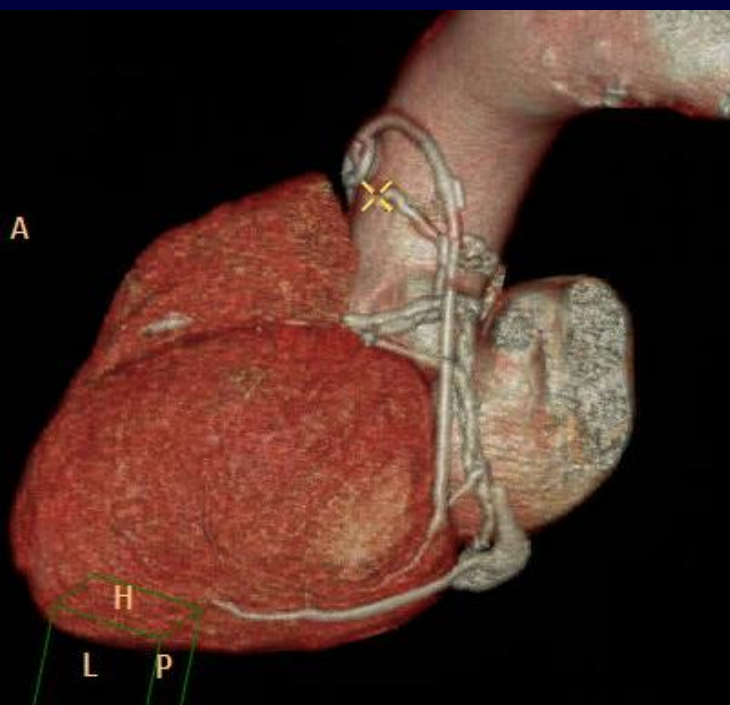

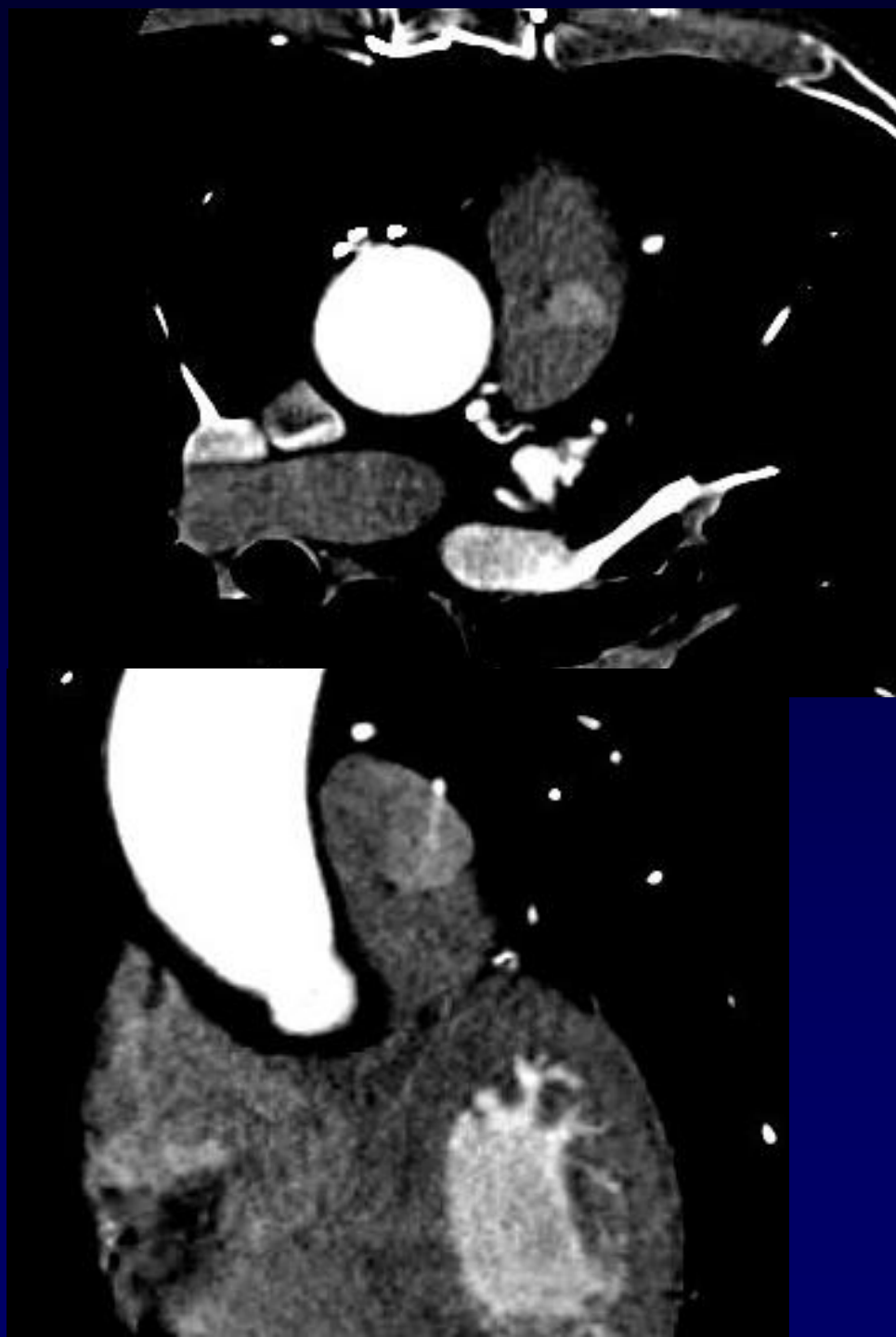

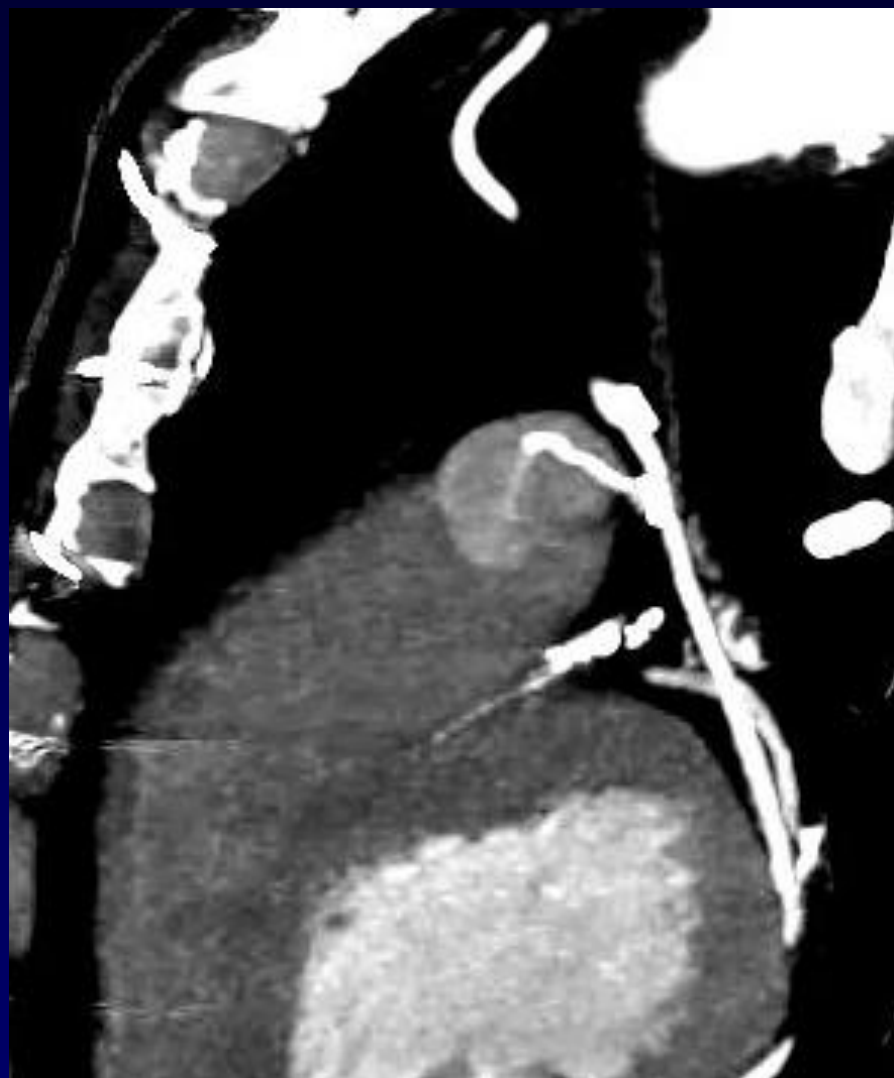

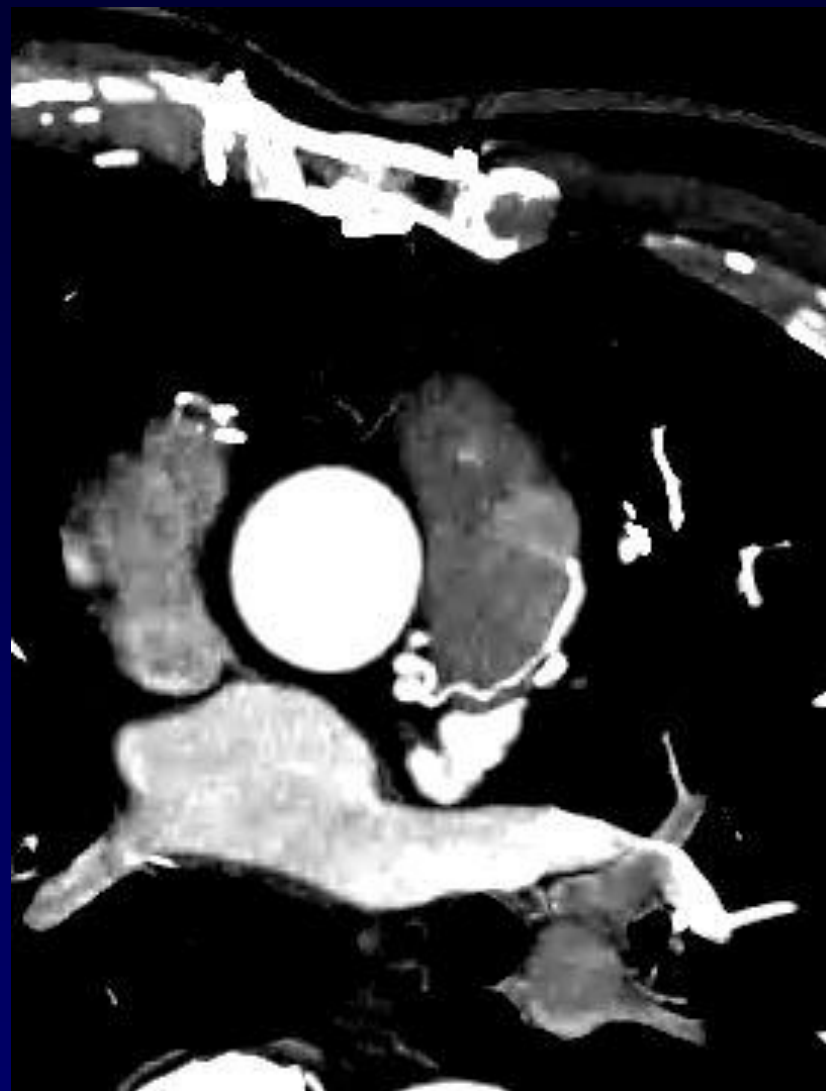

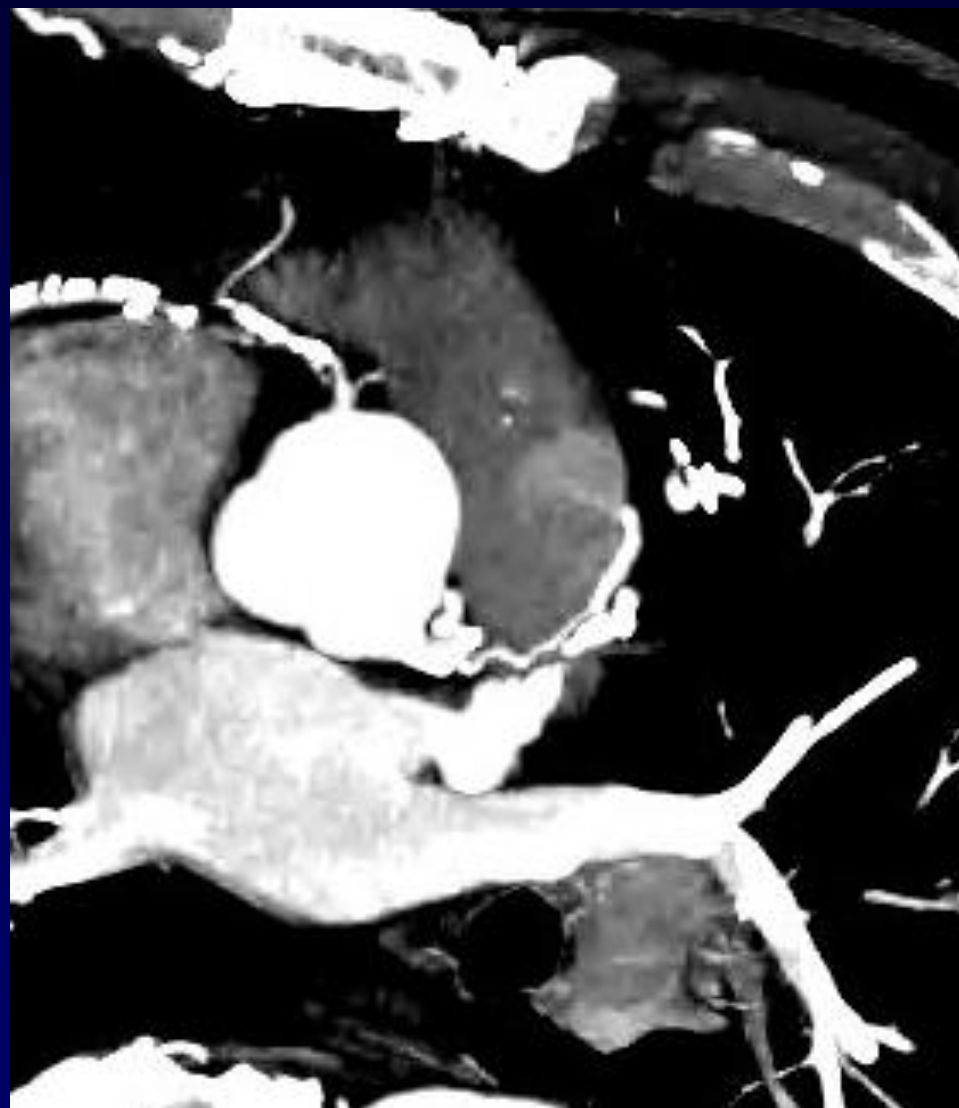

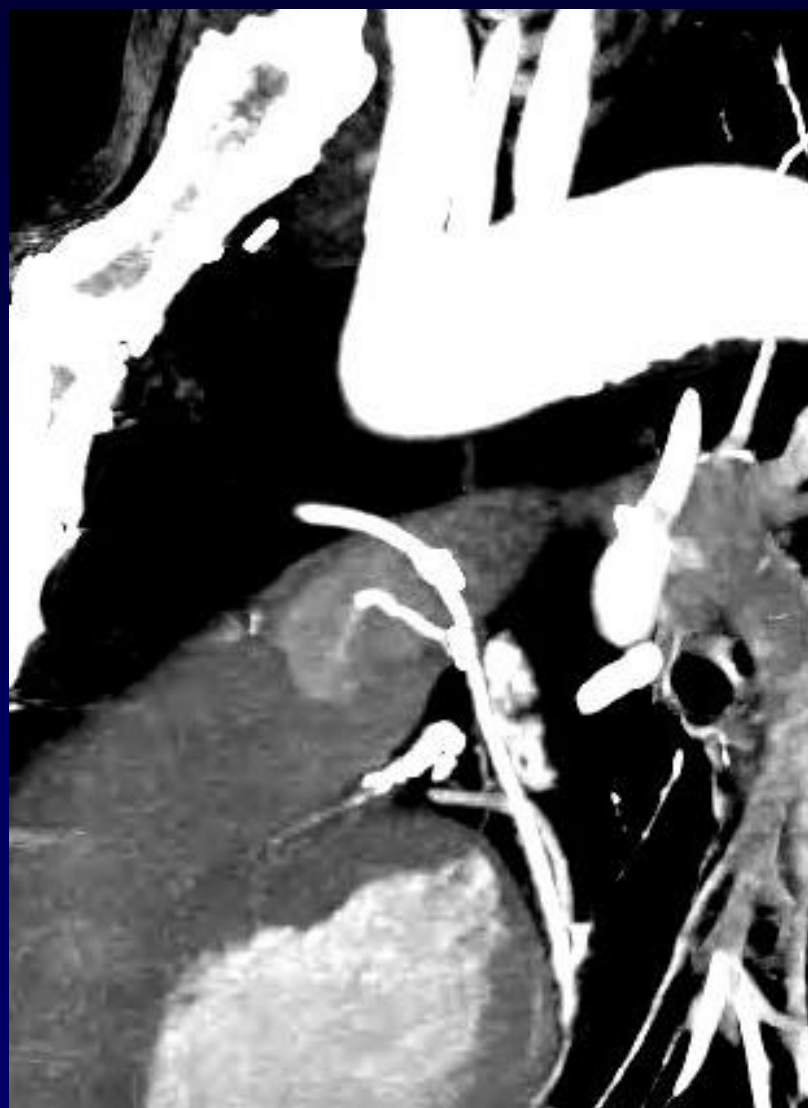

Diagnostic ?



Diagnostic

**Fistule coronaro-pulmonaire entre la terminaison
du tronc commun et le tronc de l'AP**

Respectée lors de la CEC



Evolution-Discussion-Point fort

Rare, prévalence: 0,002 %

Congénitale ou acquise (trauma, infection)

Le + souvent coro droite, + rarement Cx ou IVA

Drainage: VD(41% des cas), OD(26 %), AP(17%)

Le + souvent Shunt G-D

Souvent Asymptomatique

Complications: Ischémie, I.C., endocardite, rupture
si anévrysme associé.